Frontalebene

Horizontalebene



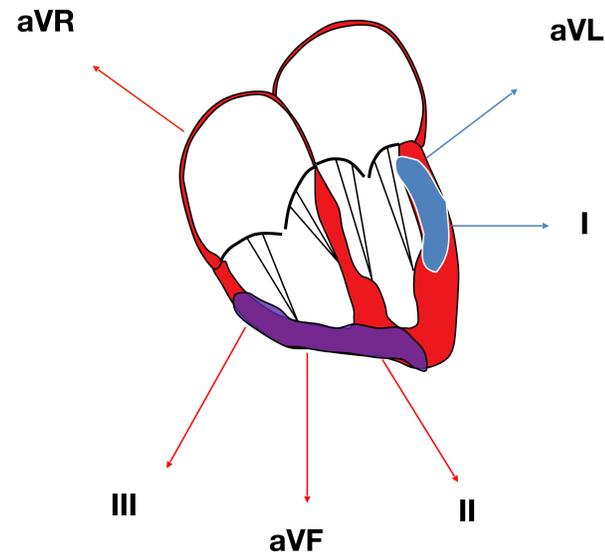

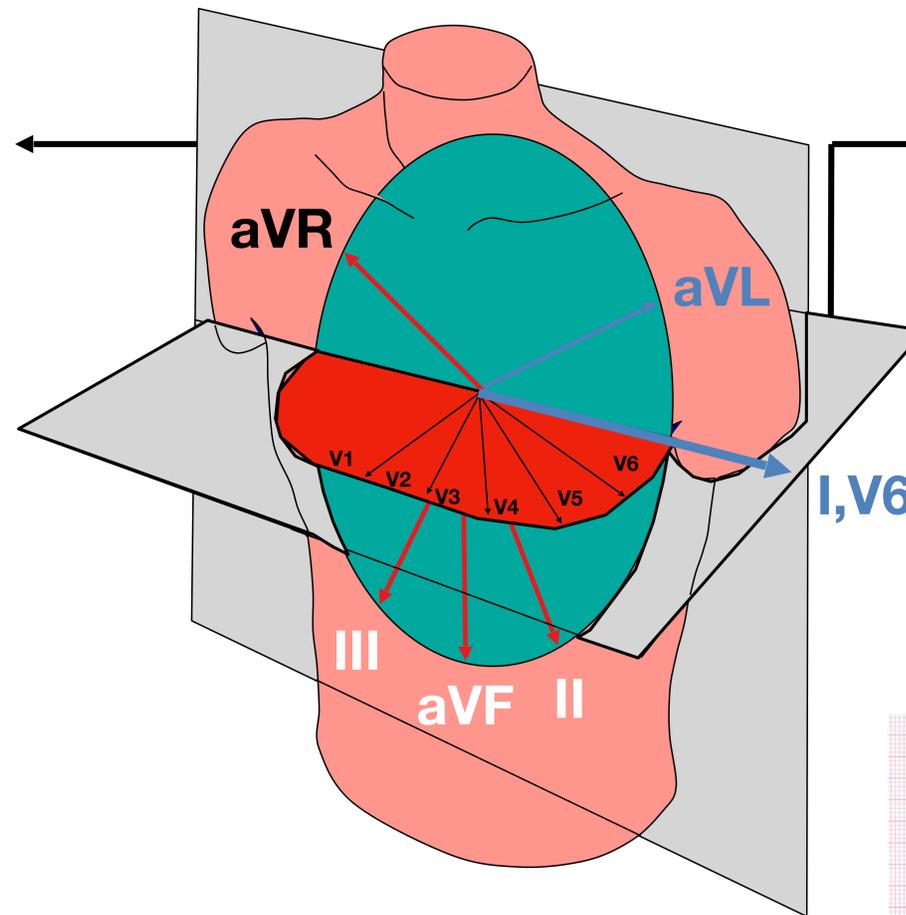

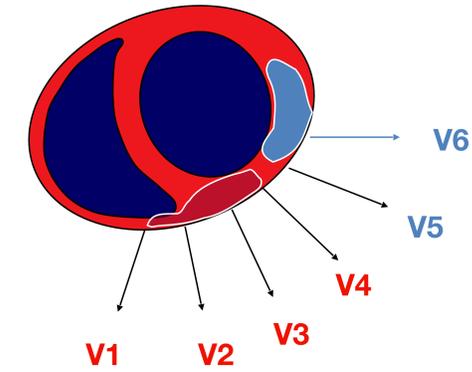

Linksschenkelblock

Rechtsschenkelblock



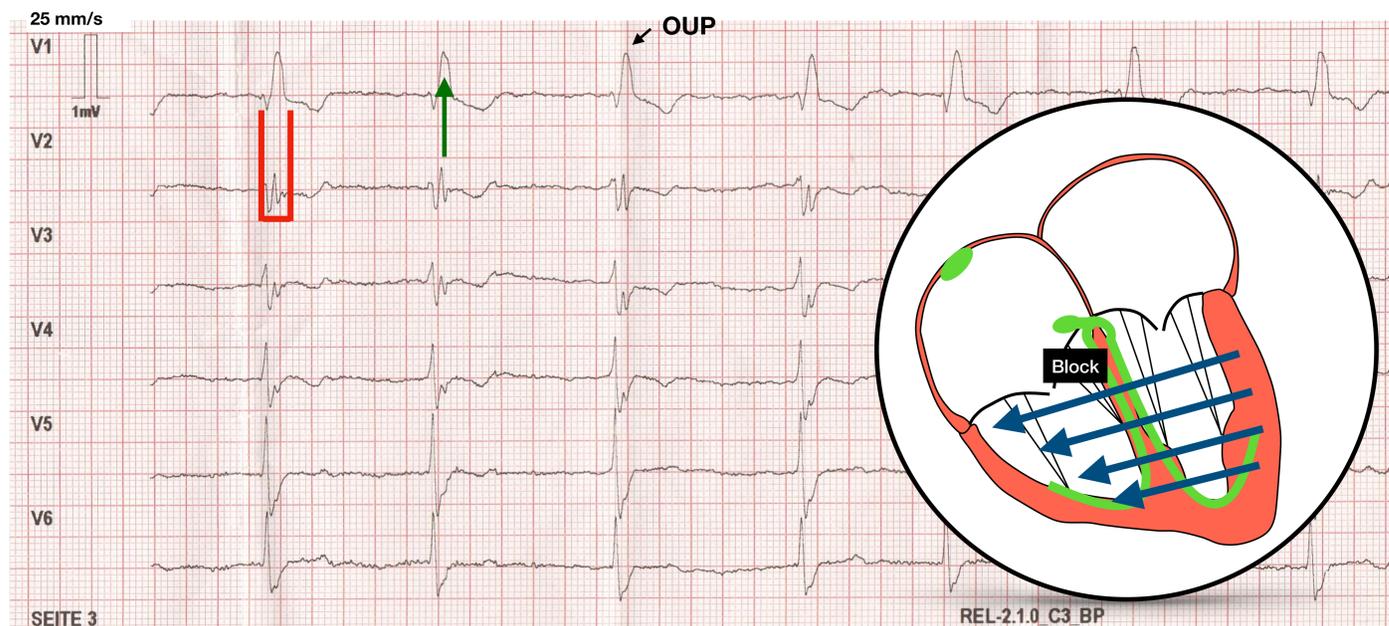

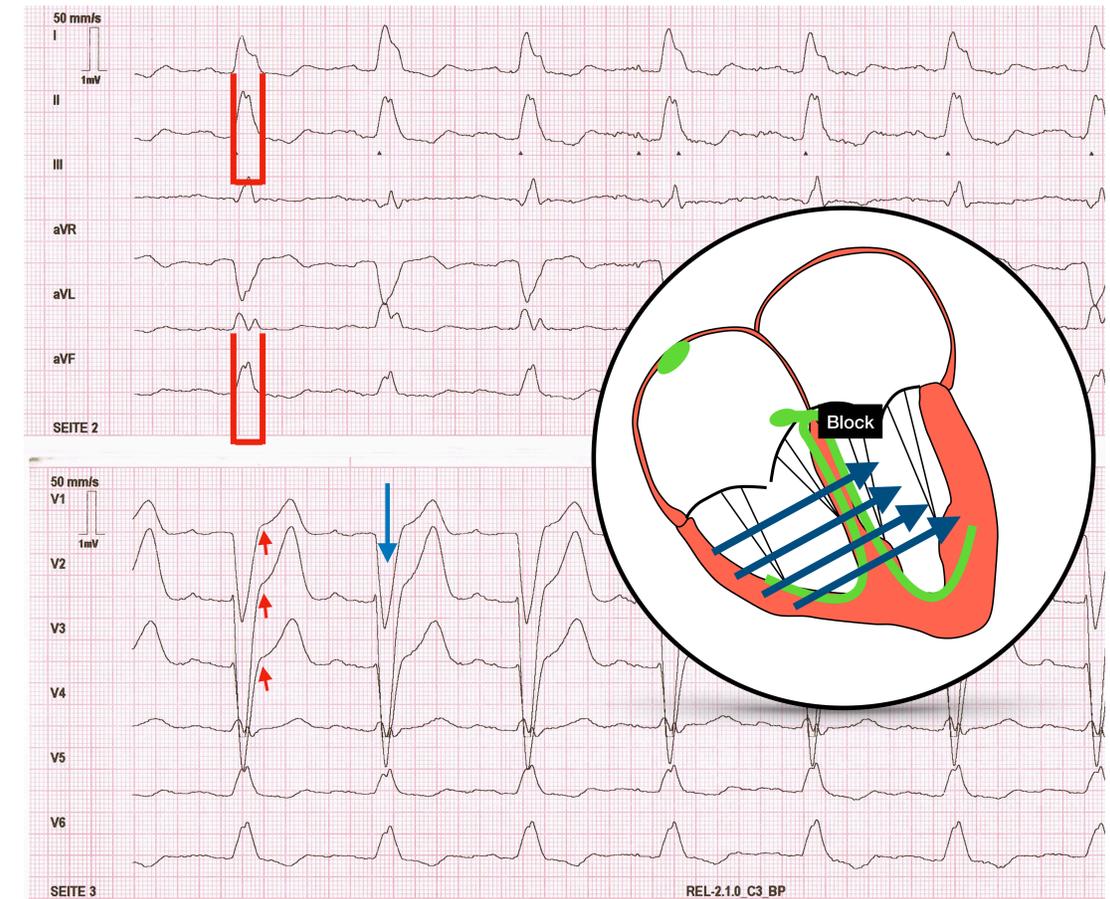

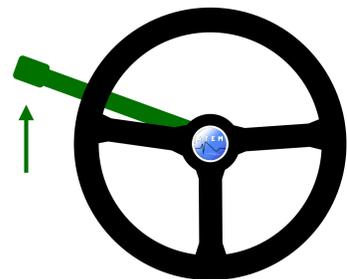

Mit V1 nach rechts

Rechtsschenkelblock = „QRS-OUPS“	
QRS	QRS-Verbreiterung > 120 ms
O	Oberer Umschlagpunkt (OUP)-Verzögerung in V1 (> 50 ms)
U	Umkehrzeichen (spiegelbildliche Veränderungen linkspräkordial)
P	Prägnante M-Form in V1
S	S-Zacken-Verbreiterung in I und aVF

Schreibgeschwindigkeit



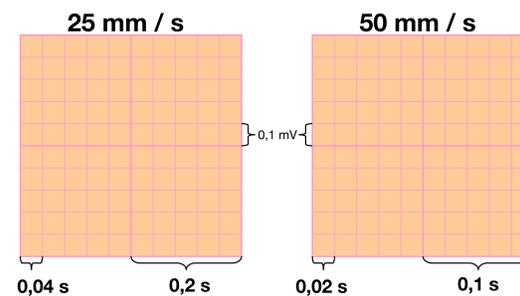

Linksschenkelblock = „QRS-KERN“

QRS	QRS-Verbreiterung > 120 ms (bzw. > 140 ms bei Männern und > 130 ms bei Frauen nach Strauss-Kriterien)
K	Kerbung oder verzögerter R-Anstieg in Ableitungen I, aVL, V1, V2, V5, V6 (Strauss-Kriterium)
E	Erhöhte R-Zacken linkspräkordial (plumpe R-Zacken in V5/V6 mit verzögertem Umschlagpunkt ≥ 60 ms)
R	Richtung - Diskordanz zwischen QRS und ST/T
N	Nicht vorhandene Q-Zacken in I, V5 und V6



Mit V1 nach links