

# VT VS. SVT

mit Schenkelblock

ABCDE - bei "Ja" VT (im Zweifel VT!)

www.atem-life.de  
ATEM - Stand 04/2025



LIEGT EINE „NORDWEST-ACHSE“ VOR (QRS-ACHSE ZWISCHEN  $-90^\circ$  UND  $-180^\circ$ )?



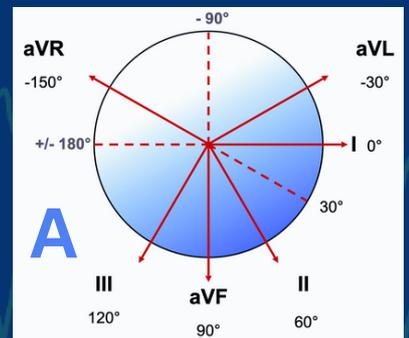

IST DER QRS-KOMPLEX BREITER ALS 200 MS?



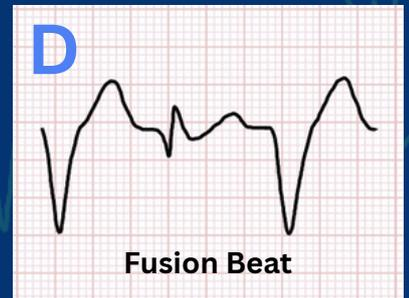

SIND DIE QRS-KOMPLEXE IN DEN BRUSTWANDABLEITUNGEN (V1-V6) ALLE POSITIV ODER ALLE NEGATIV?



GIBT ES HINWEISE AUF EINE ATRIOVENTRIKULÄRE DISSOZIATION?



IST DER INITIALE TEIL DES QRS-KOMPLEXES VERZÖGERT? (> 40MS IN V1 UND V2)

